

Rincón de la imagen

En esta sección mostraremos aquellos casos en los que **“una imagen vale más que mil palabras”**, de esta forma os invitamos a remitirnos las imágenes que creáis más interesantes e ilustrativas.



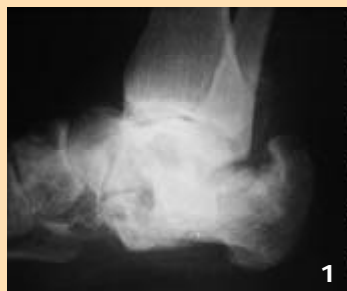

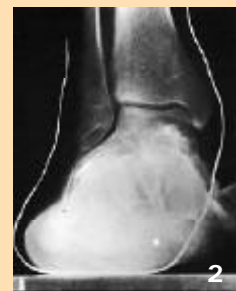

*Figura 1.
En ocasiones hay traumatismos que nos dejan importantes secuelas*

*Figura 2.
Observemos el hundimiento y deformación del calcáneo, en esta imagen de un paciente que sufrió caída de un andamio en el año 1995.
Observemos la imagen radiológica de un retropié en valgo*



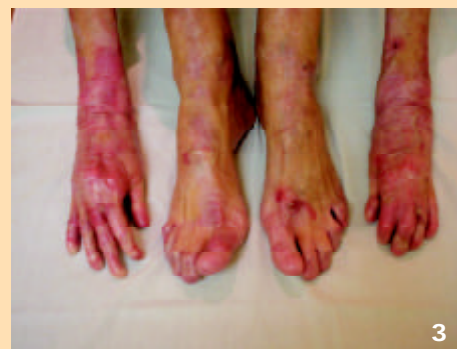

*Figura 3.
Epidermolisis bullosa en una chica joven de 35 años*