

Rincón de la imagen

José M^a Carnero Elías. Podólogo

jmcarnero@menta.net



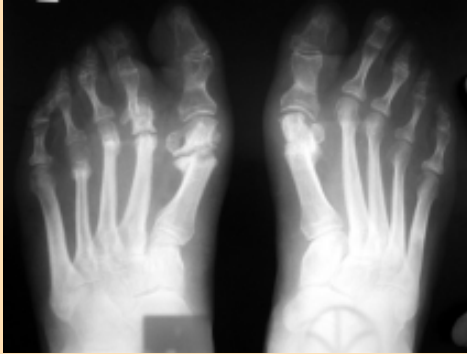

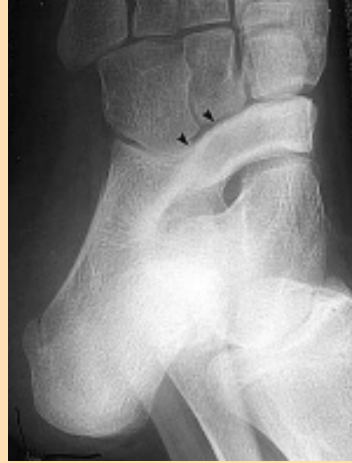

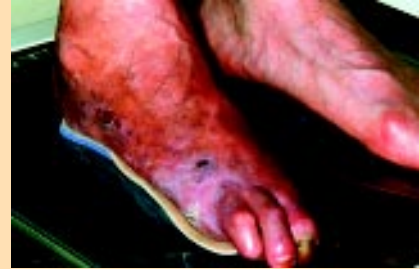

La cirugía no invasiva con técnicas percutáneas también presenta sus yatrogenias.
En cirugía además de tener buena técnica es vital saber indicar la más apropiada.

Barra escafoideo calcánea.

Amputación traumática con máquina corta-césped, en la imagen vemos compensación ortopédica.