

Rincón de la imagen

José M^a Carnero Elías. Podólogo
jmcarnero@menta.net



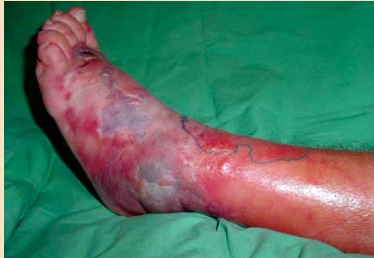

Importante Celulitis



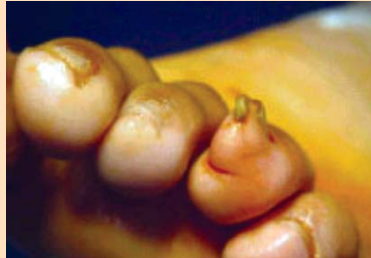

Exostosis subungueal de 4º dedo



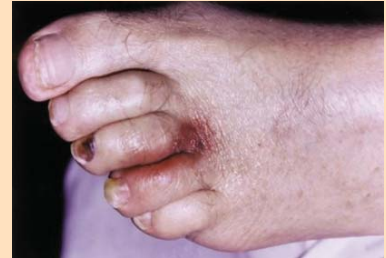

Eritema pernio, ya se ven pocos....