

# Rincón de la imagen

José M<sup>a</sup> Carnero Elías  
Podólogo

jmcarnero@wanadoo.es

## **Heloma**

*Importante heloma interdigital abcesado, precisa de tratamiento con antibióticos así como facilitar el drenaje para su correcta resolución y posterior tratamiento para evitar la recidiva.*



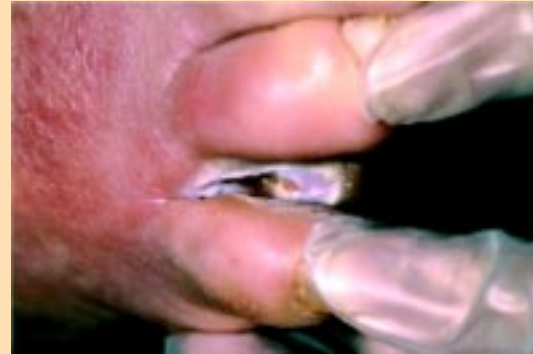

## **Celulitis subcutánea**

*Afección poco común pero que puede ser de grave evolución del proceso séptico con procesos de sepsis de mayor gravedad como Erisipelas etc... Es importante identificarla para remitirla a su médico de forma urgente.*



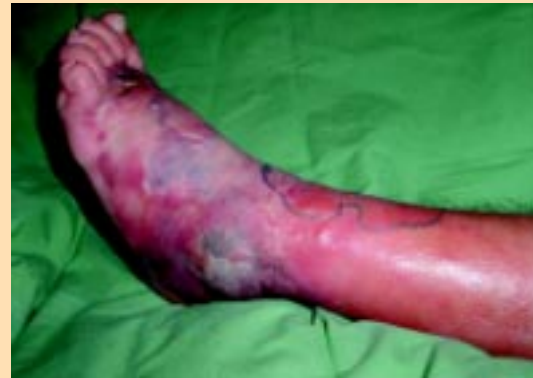

## **Lepra**

*Enfermedad que vuelve a verse debido a los importantes flujos migratorios y que desde finales de la década de los 70 también estaba presente en el España de forma latente. Está producida por el Bacilo de Hanssen (Mycobacterium leprae). Tiene dos formas comunes de presentación la lepra tuberculoides y la lepromatosa. Es enfermedad común de países tropicales, subtropicales y templados. El principal síntoma en las formas iniciales son los trastornos neurosensoriales y de pigmentación de la zona afectada y la debilidad en el estado general.*

