

Rincón de la imagen

Javier Ordoyo
jordoyo@telefonica.net



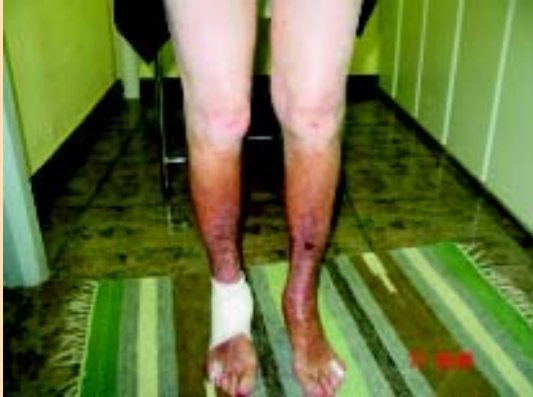

*Figura 1. Caso de Crioglobulinemia esencial. Enfermedad rara vascular con sintomatología en EE.II.
www.actualidaddermatol.com/art2597.pdf*



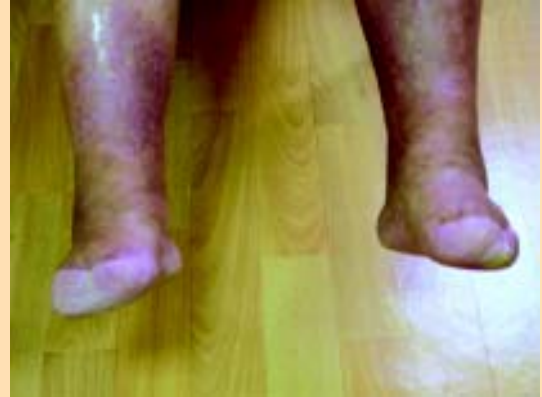

Figura 3. Doble amputación TransMTT en paciente diabético



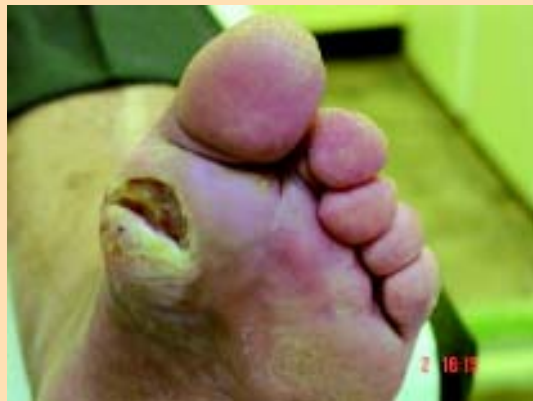

Figura. 2. Queloides con lesión ulcerativa como consecuencia de autotratamiento: el paciente se intentó deslaminar un heloma en la cabeza del 1º MTT utilizando un cuchillo de carnicero (parece una broma, pero no lo es)



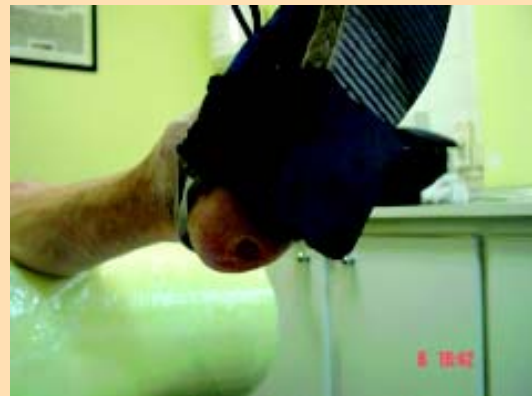

Figura 4. Descarga casera de una úlcera en talón